

**CORRECTION OF ATYPICAL  
SWALLOWING CAUSING AN  
OPEN BITE**

Dr. Giuseppe Sannino



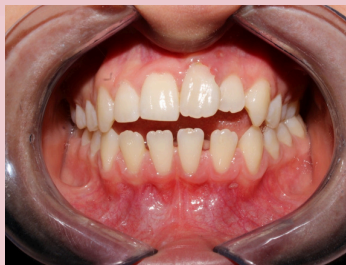

THE 19-YEAR-OLD PATIENT, AT HER FIRST VISIT, PRESENTS WITH ATYPICAL SWALLOWING AND A NOTICEABLE TONGUE THRUST, WHICH IS THE CAUSE OF HER MALOCCLUSION.



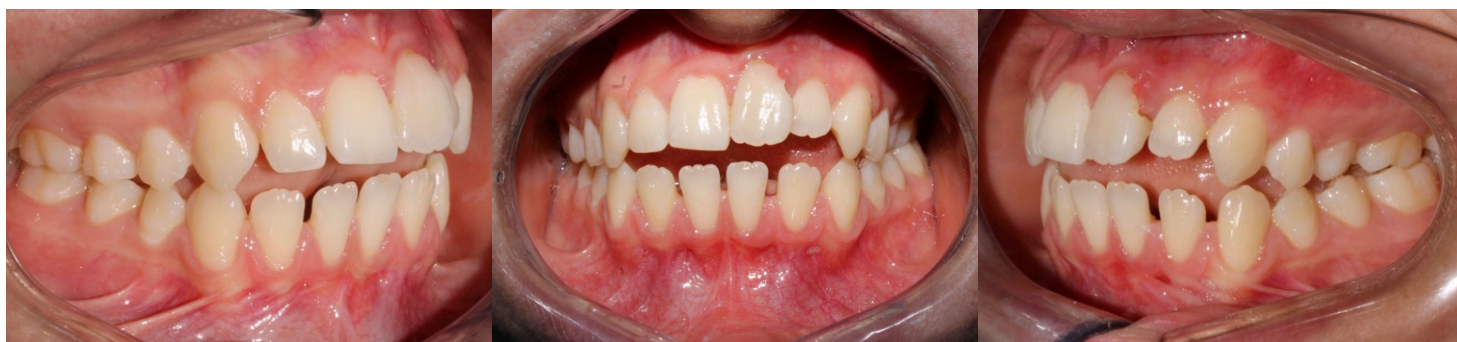

BEFORE PROCEEDING WITH ORTHODONTIC TREATMENT TO CORRECT THE OPEN BITE, FROGGMOUTH IS PRESCRIBED TO ADDRESS THE UNDERLYING CAUSE BY REHABILITATING THE SWALLOWING FUNCTION AND ELIMINATING TONGUE INTERFERENCE.

T0 - INIZIO DEL TRATTAMENTO

T 3 - DOPO 1 ANNO DI TRATTAMENTO



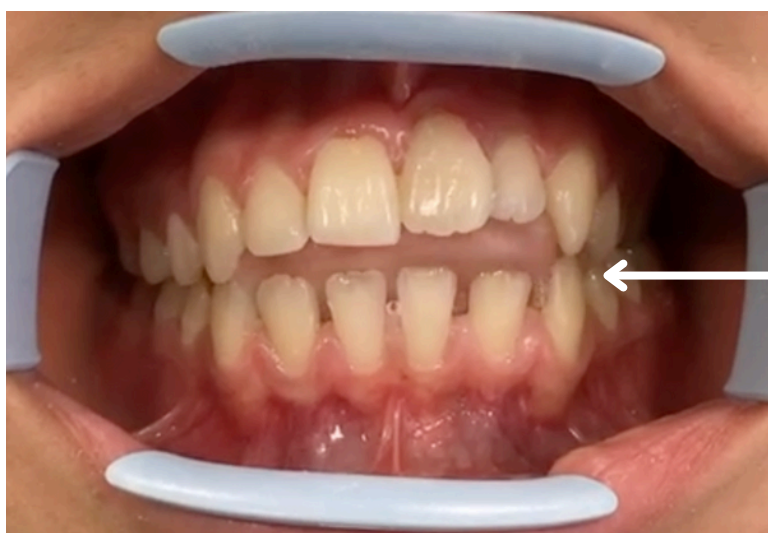

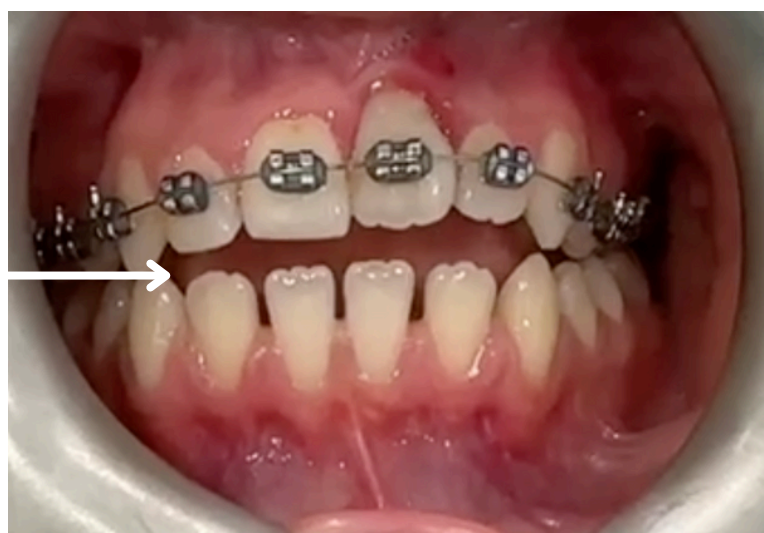

**FOTOGRAMMI DEI VIDEO DI CONTROLLO CHE MOSTRANO IL CAMBIAMENTO NEL  
POSIZIONAMENTO DELLA LINGUA DURANTE LA DEGLUTIZIONE**

RIEDUCATA LA DEGLUTIZIONE ED ELIMINATA LA SPINTA LINGUALE È STATO POSSIBILE PROCEDERE CON TRATTAMENTO ORTODONTICO.



FROGGMOUTH